

For Adult Only



大盗

★ 魔理沙

TRU SAKURIZANO

ハチユリ



魔理沙様！

大変です！！！！



なるほど……

ふん、
私の手首の方が動く
のだからさあ



はい、魔理沙様以外に
頼める人がいないです。
お願いします！

あんなに可愛いの……
おかわりー

おまじない
ありかんのびー



今パチュリー様はちょっと暴走していますので、しばらく部屋の中に閉めちやいました。



中に入る前にこれを飲んでください。

何だコレ？



これはすべてパチュリー様を守るためです。



えっ、そんなにひどいの？

えいっ……

気のせいかな？
何が嫌な予感が……



それは……魔理沙様しか歌んじやいけない……

魔法の薬。





魔理沙……



お、お……



お、お……



お、お……

お、お……



パ、パチュリー？

お、お……



お前さん、おしり
お尻はいいわね……

お之……
魔理沙……



ふふふ

小悪魔がこうして居る
魔理沙が面白いわ……



おあ……!?

あ、魔理沙は
あの派手な奴ね？



素直!?

あれはやはり……?





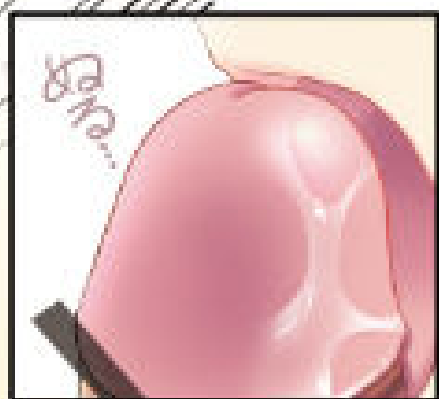

魔理沙...

...んんん、おっくん...



う...ティミー

おっ

おっ

おっ

!! うんうんうん!!

紫ちゃん…うさぎ

アハハハ

アハハハ

アハハハ









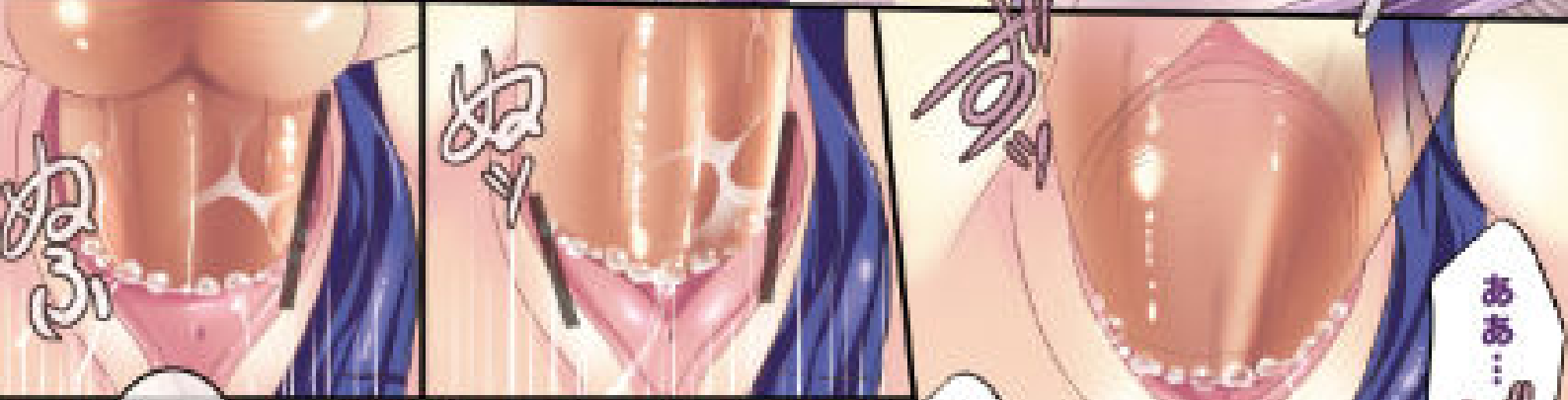

あ、山川のママ
が、あんなに可愛く……
可愛く……



やっぱり何か変な薬も飲んだのかな……
あんなに可愛く……



あんなに可愛く……
可愛く……
可愛く……



■後書き■

どうも、初野郎です。

「文庫版魔法」シリーズのバジュリー一本もやっと完成しました♡
最終回分の巻数の4冊間は色々バッチリ間に合えたいところでした。
一時は前巻をかつたらどうしようかと思っていました。

(でも最終的には何とか無事描けました♡³)

私はやはり最高の女の子が好き～バジュリー一巻え～♡
自分もまたまた色んなものを勉強しなきゃなりませんが一
こねからも頑張りたいと思います。

今回の初巻も皆さんにお気に入ってもらえれば嬉しいな♡³
と、今後ともよろしくお預けします！

初野郎 2010.10



■著者：初野郎

■発行：WISH+希望の種+

■印刷：彩香印刷

■発行：2010.10

HP：http://run.3cc.cc

E-MAIL:run88424jp@yahoo.co.jp

-内容の無断書き換え・複製・転載などを禁止-

あっ、あれ？
ドアが開かぬまんじゅんーア





Ru Sakurano
WISHBOOK

FOR ADULT ONLY